

Данные дерматоскопического осмотра

Пациент: Бойко Татьяна
Возраст (лет): 47 Пол: женский
Дата осмотра: 09.06.2026
Номер отчёта: GEN-2026-000021

TeriAI

Данные дерматоскопии

Локализация: Лицо и шея



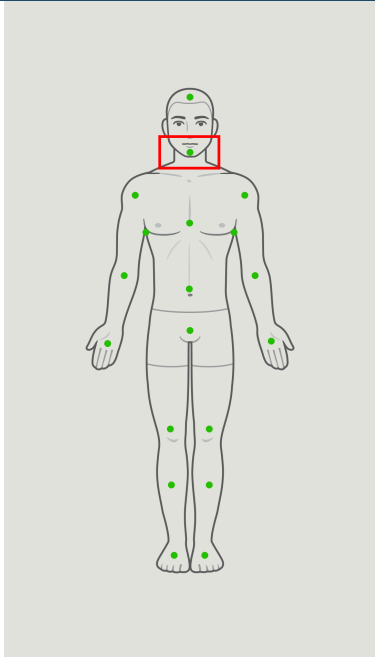

Обзорный снимок: от 09.06.2026



Дерматоскопический снимок:



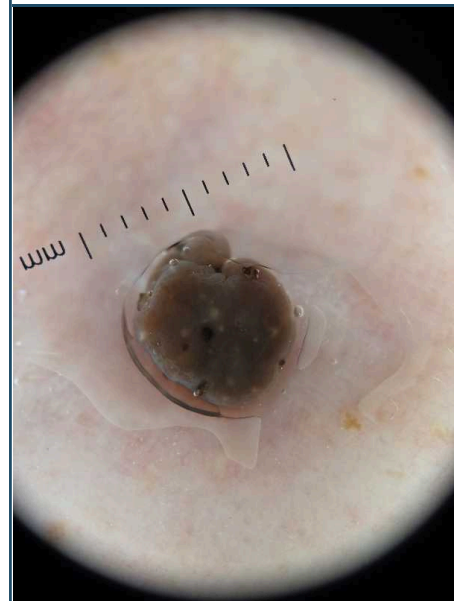

Оценка (баллов по Stolz): 6



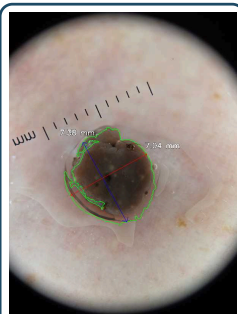

Размер:
7.38 x 7.04 mm



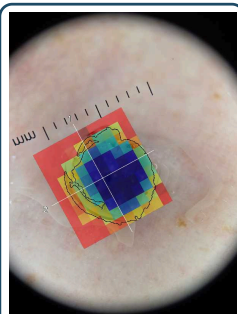

Асимметрия:
0 баллов



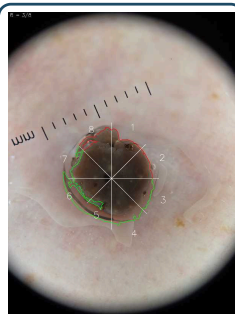

Границы:
3 балла



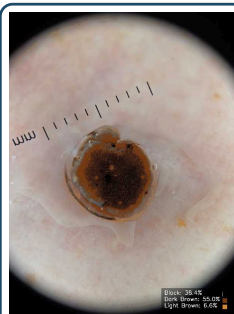

Цвета:
3 балла



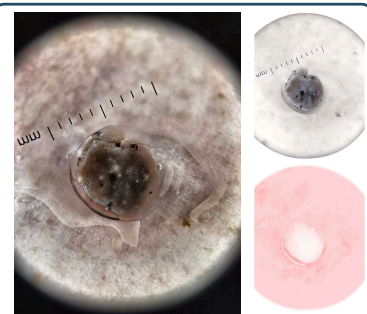

Структуры:
0 баллов

Описание:

Дерматоскопическое исследование образования, расположенного в области лица и шеи, размером 7.38x7.04 мм. При осмотре визуализируется четко очерченная, экзофитная куполообразная структура с гладкой поверхностью. Образование демонстрирует структурную асимметрию. Границы имеют атипичный характер (резкий обрыв) в 3 сегментах. Цветовая палитра включает черный, темно-коричневый, светло-коричневый и выраженный серый цвета. Меланоцитарная пигментная сеть, разветвленные полосы, типичные точки и глобулы, структуры регресса, а также бело-голубая вуаль не определяются. Сосудистые структуры отсутствуют. На периферии образования визуализируются специфические обособленные хитиновые придатки, морфологически соответствующие конечностям и ротовому аппарату членистоногого. Поскольку в исследуемом объекте полностью отсутствуют меланоцитарные критерии, оно классифицируется как немеланоцитарное. В связи с этим расчет общего дерматоскопического индекса (TDS) по алгоритму ABCD Стольца не применим и не проводится. Дерматоскопическая картина строго специфична для внедрения эктопаразита.

Заключение:

дермальный невус

Врач: Бекеева Елена